

Resultado test radiológico

Dr. Claudio Cortés A.

HCUCH - Clínica Alemana.



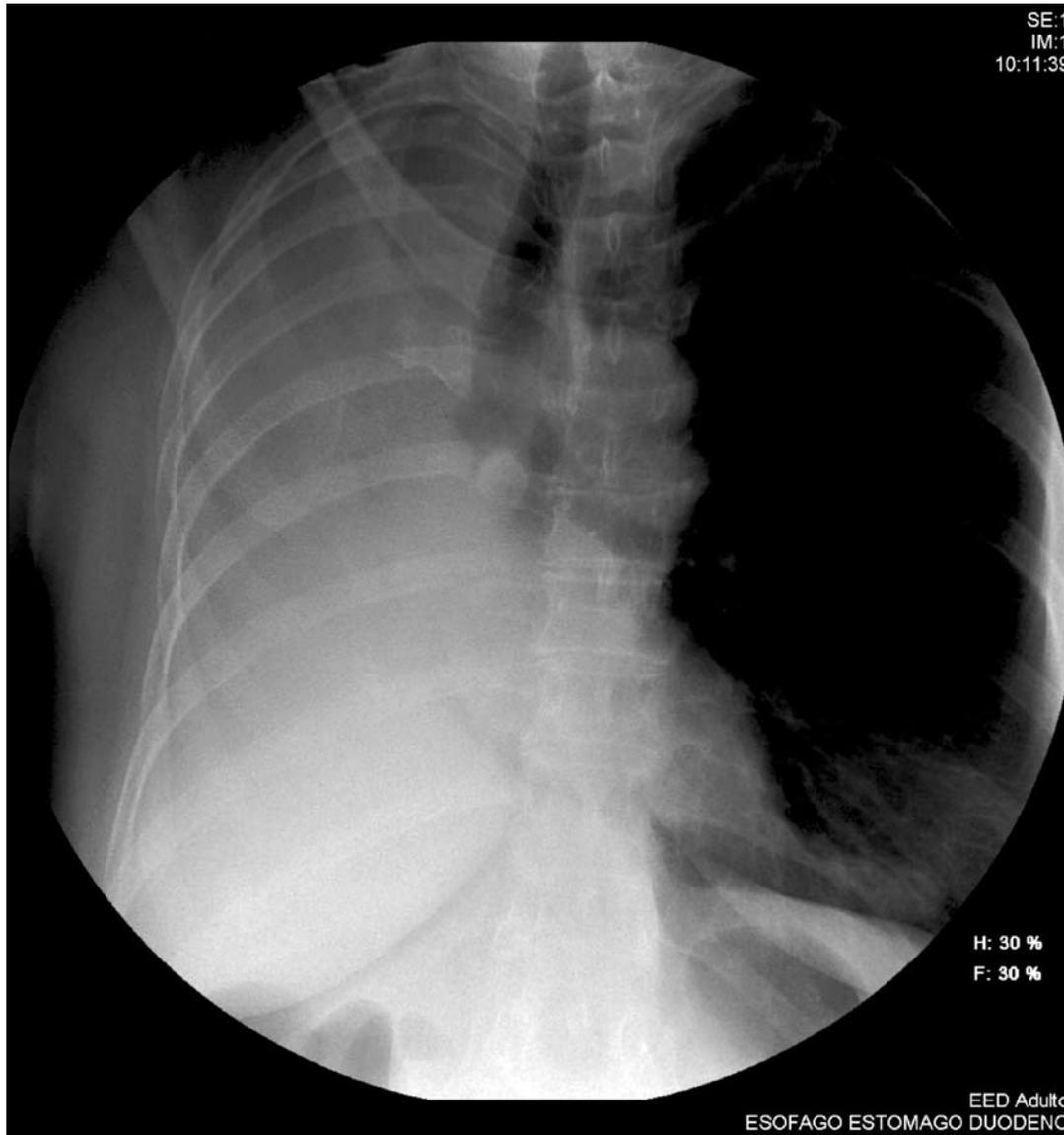

Como los pulmones son dos, **la placa lateral de tórax debe mostrar dos hemidiafragmas** y sólo uno era visible. Se ve el diafragma porque sobre él hay aire en los pulmones y si no está aireado el pulmón, el hemidiafragma no es visible.

Es importante **mirar siempre la placa lateral del tórax** para aprender a reconocer hallazgos tan gruesos como la ausencia o la condensación de un pulmón.